



B Ghaye – E Coche

H, 63 ans

Antécédents d'ablation de tachycardie atriale

Palpitations et malaises

Tachycardie à 200 bpm

Mal contrôlée par Isoptine (bradycardie) → pacemaker externe temporaire

Bilan pré-ablation pour tachycardie supraventriculaire



















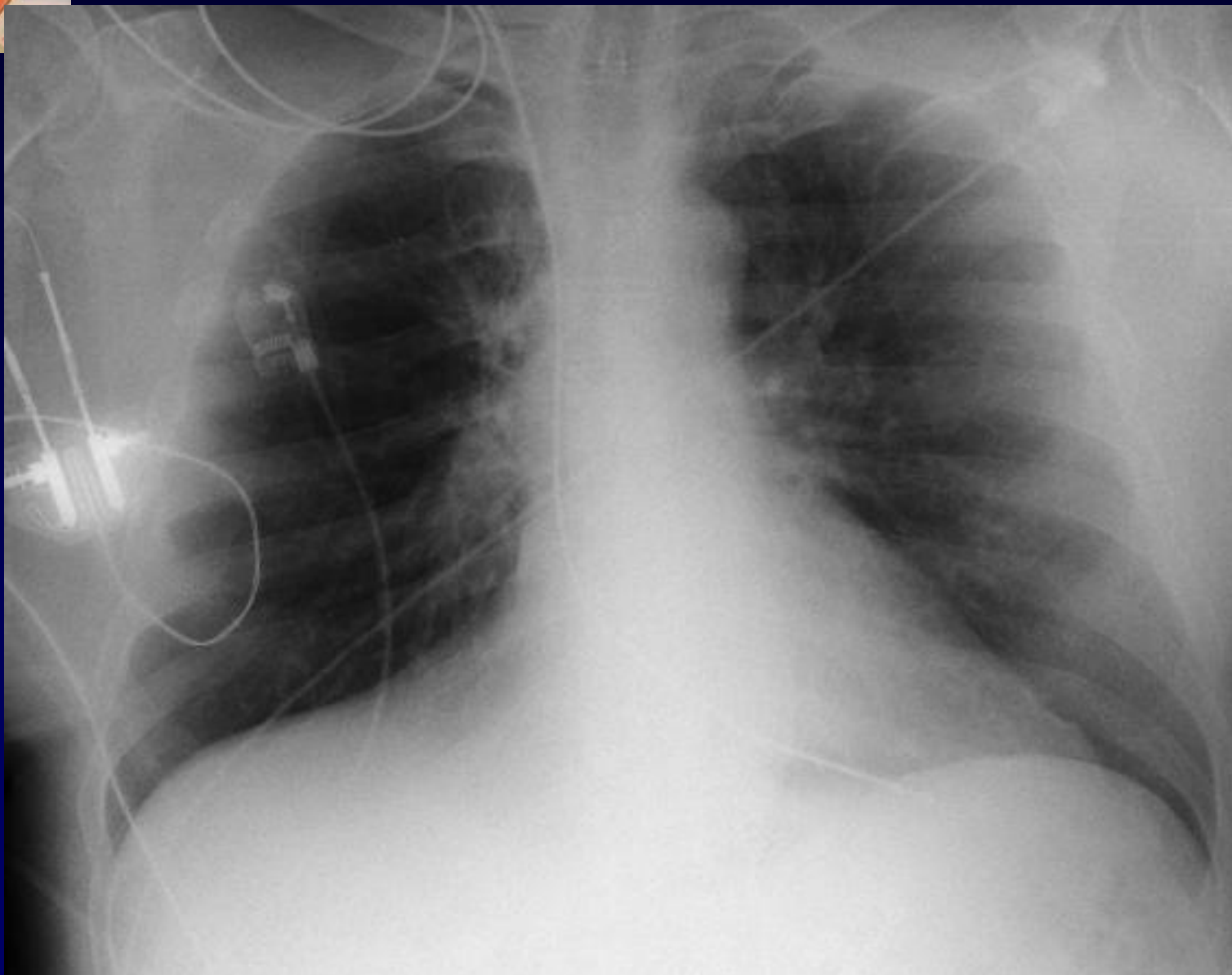

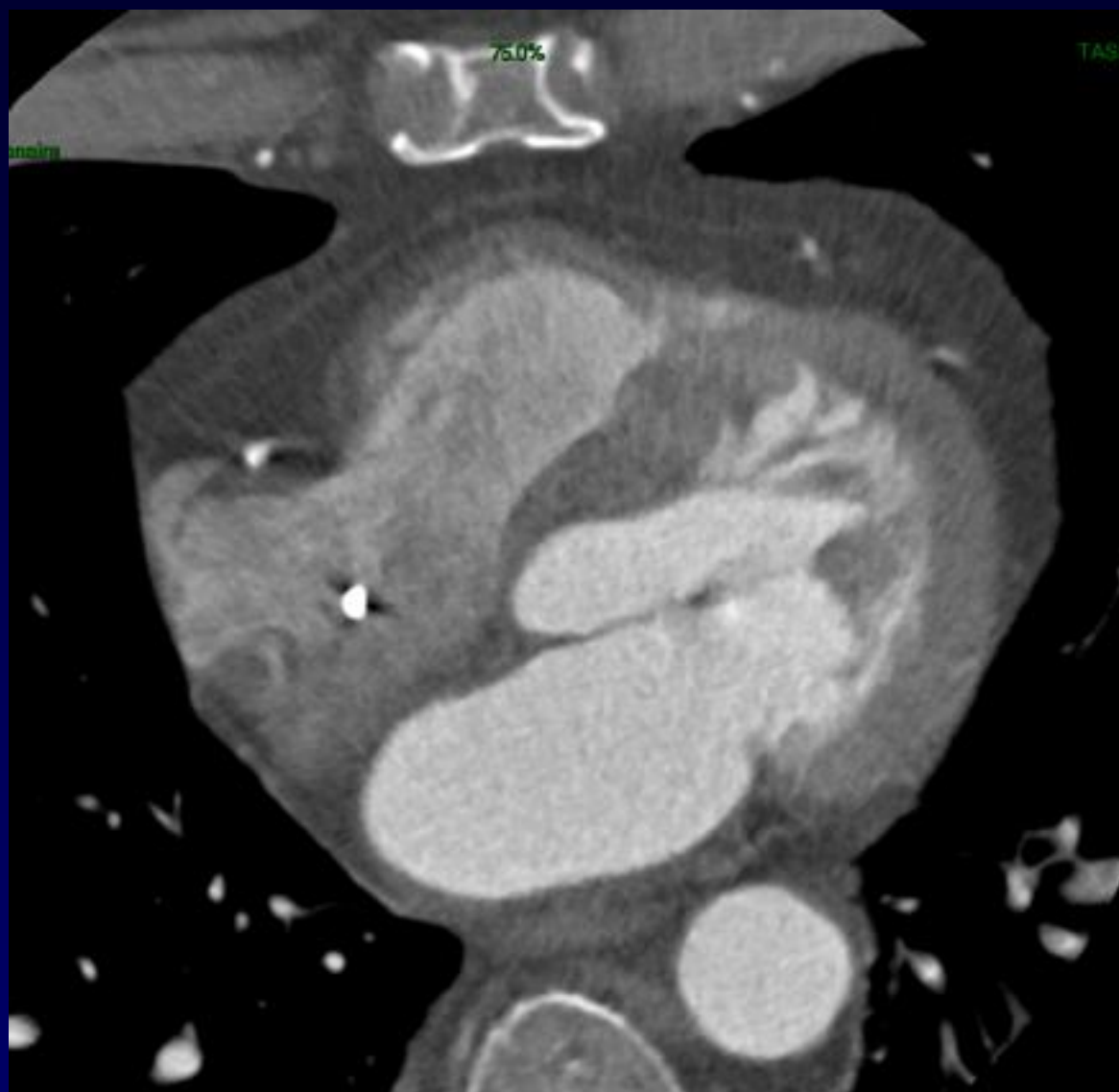

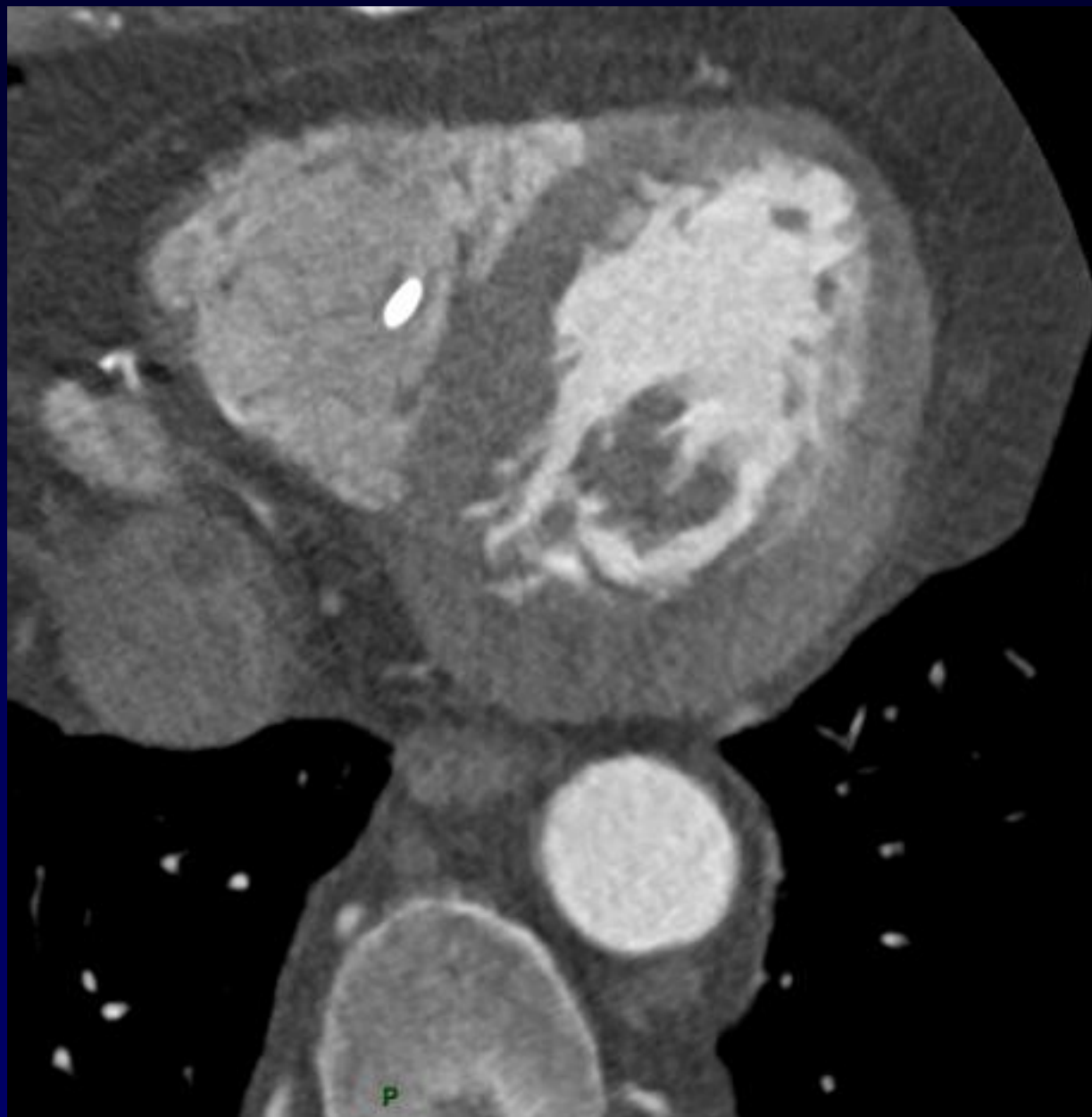

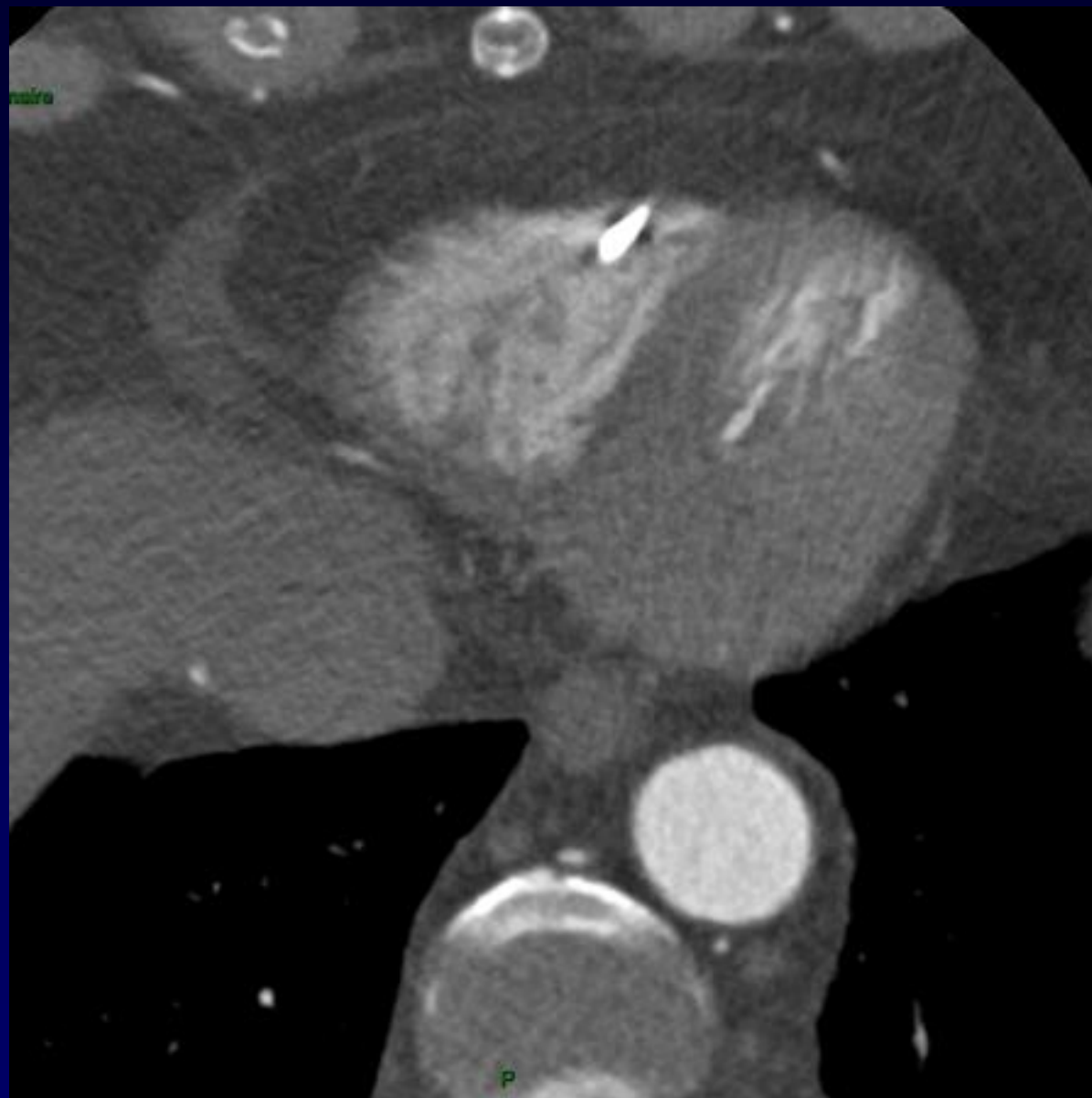

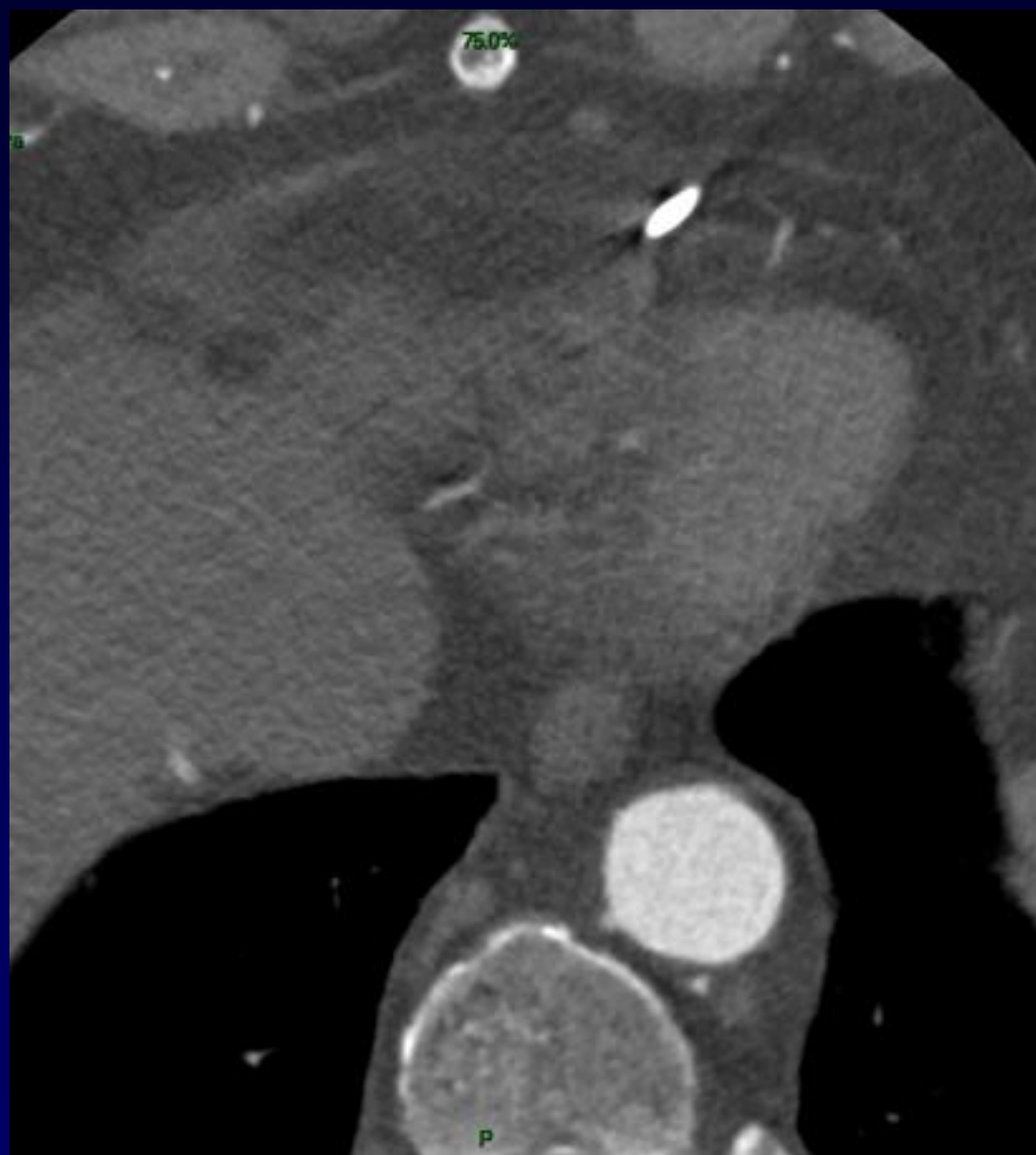

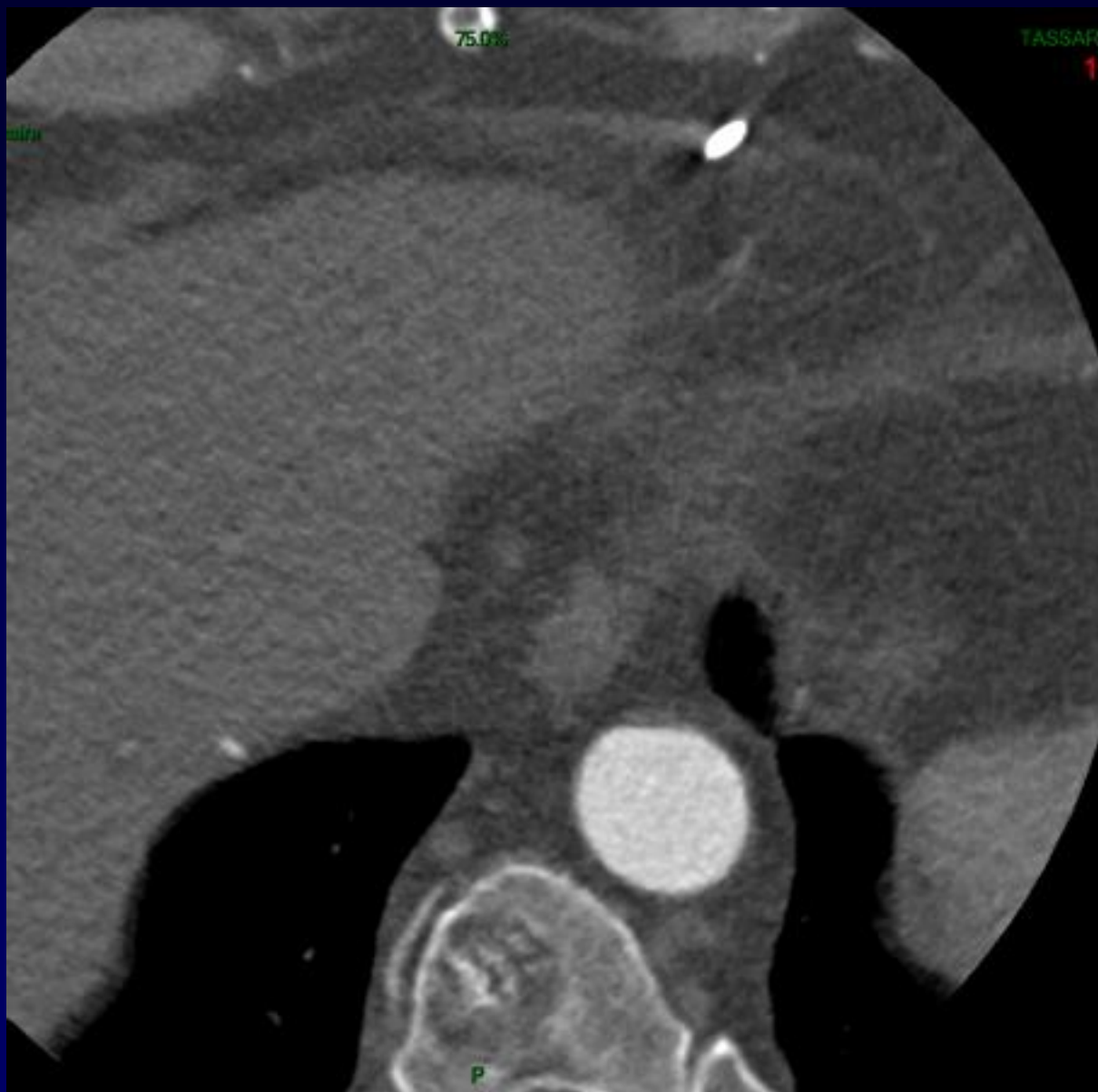

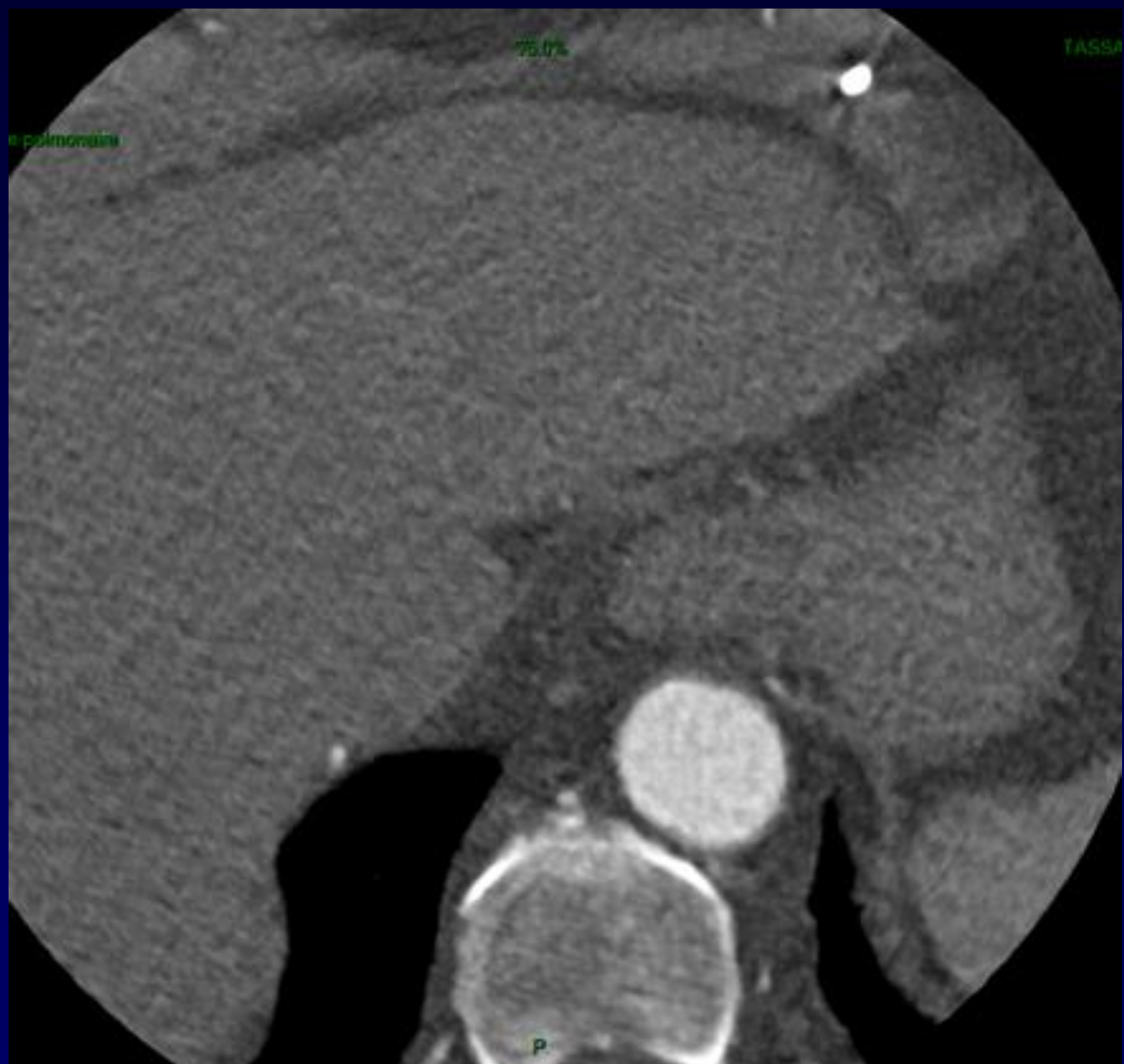

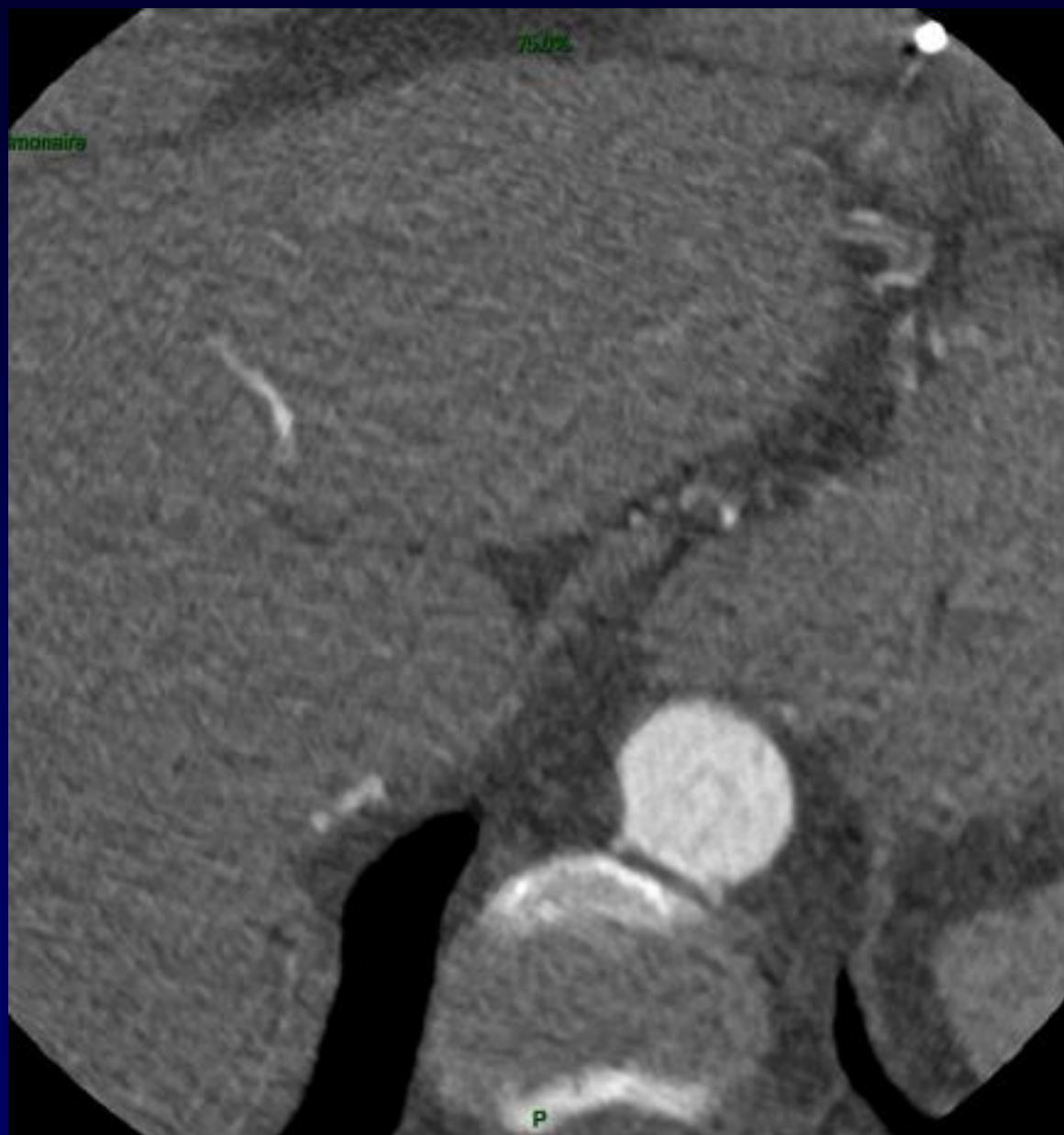

Diagnostic ?

Diagnostic

Perforation cardiaque et péricardique par
sonde de pacemaker
6 cm au-delà de la paroi du VD !









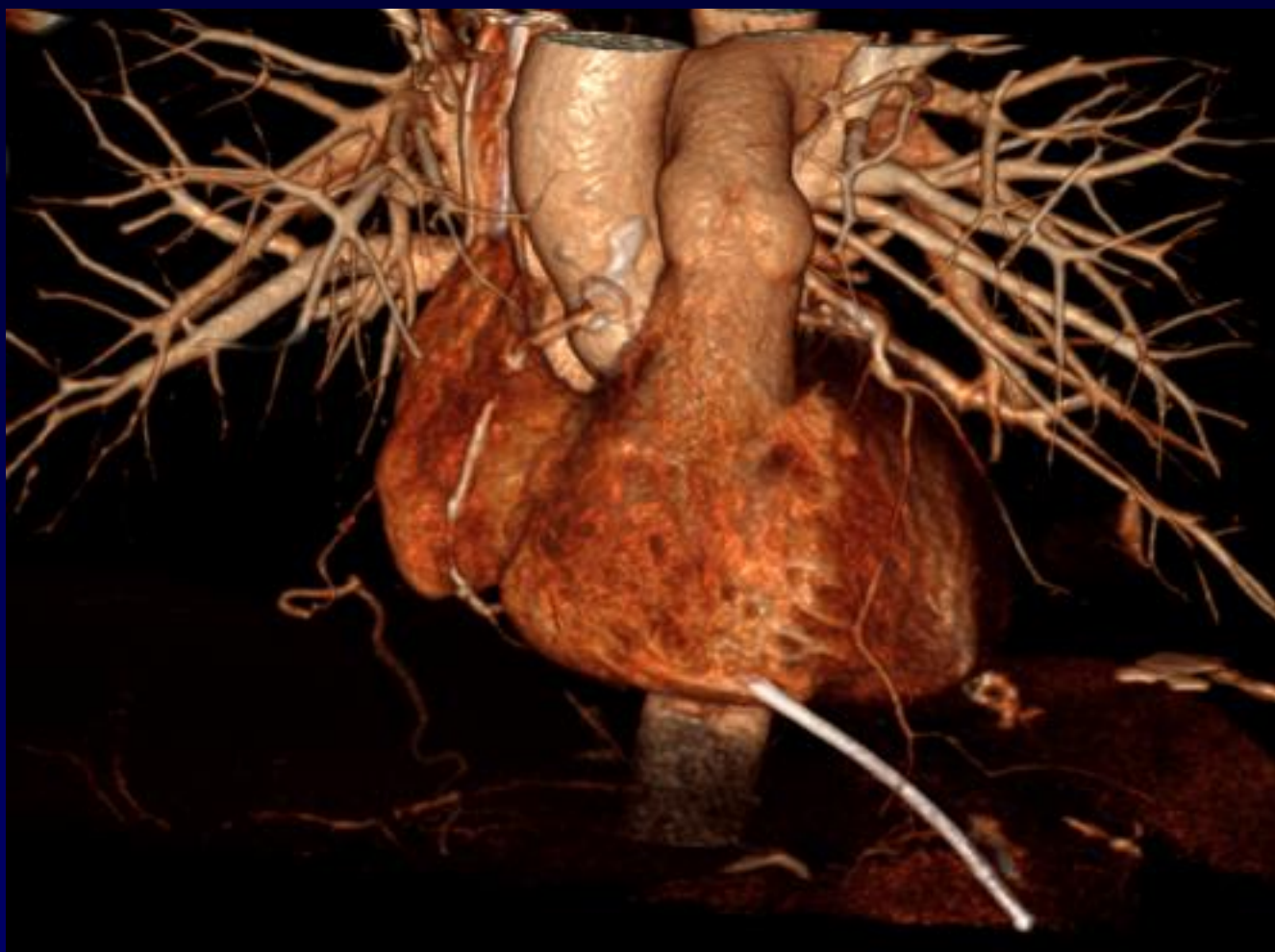

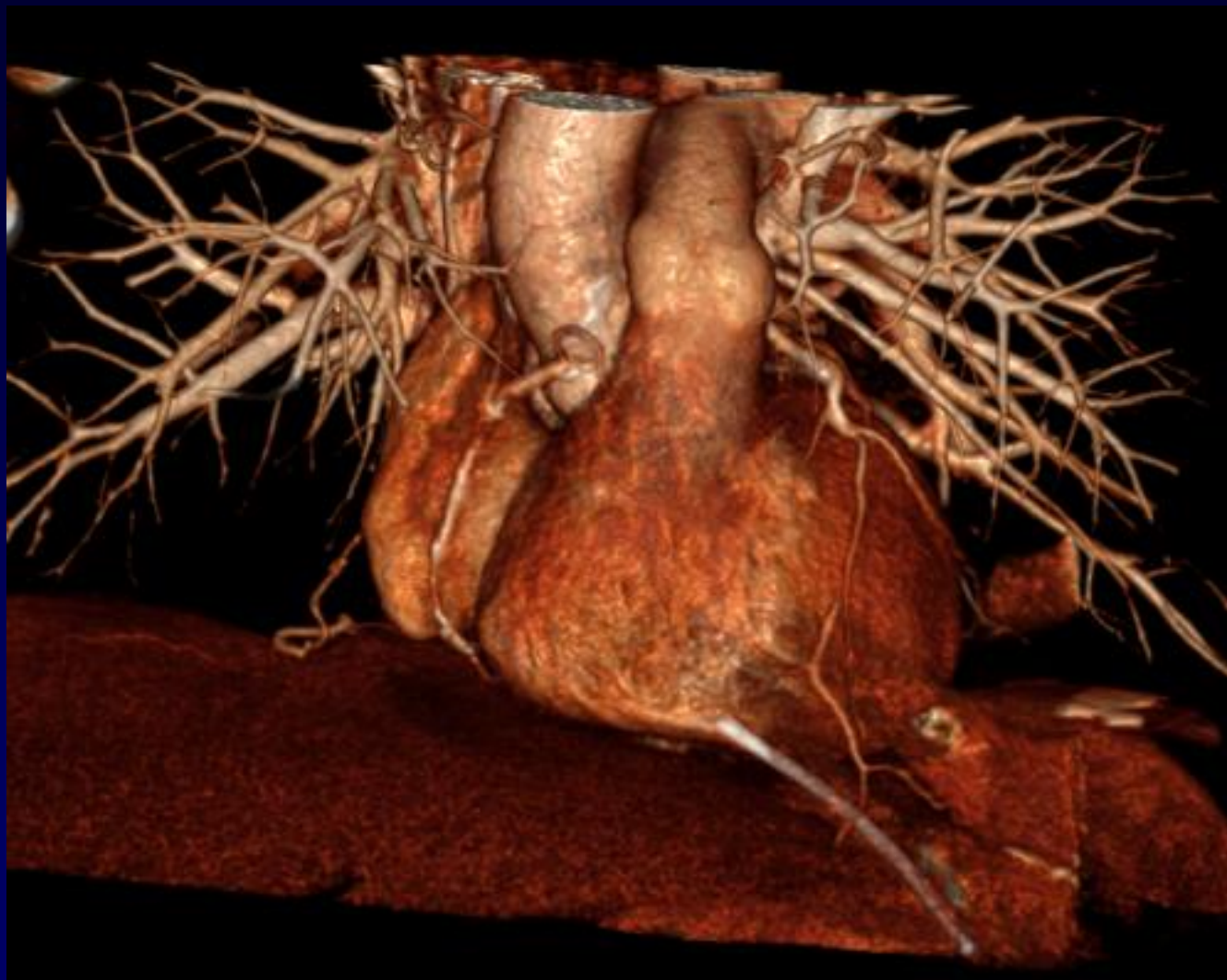

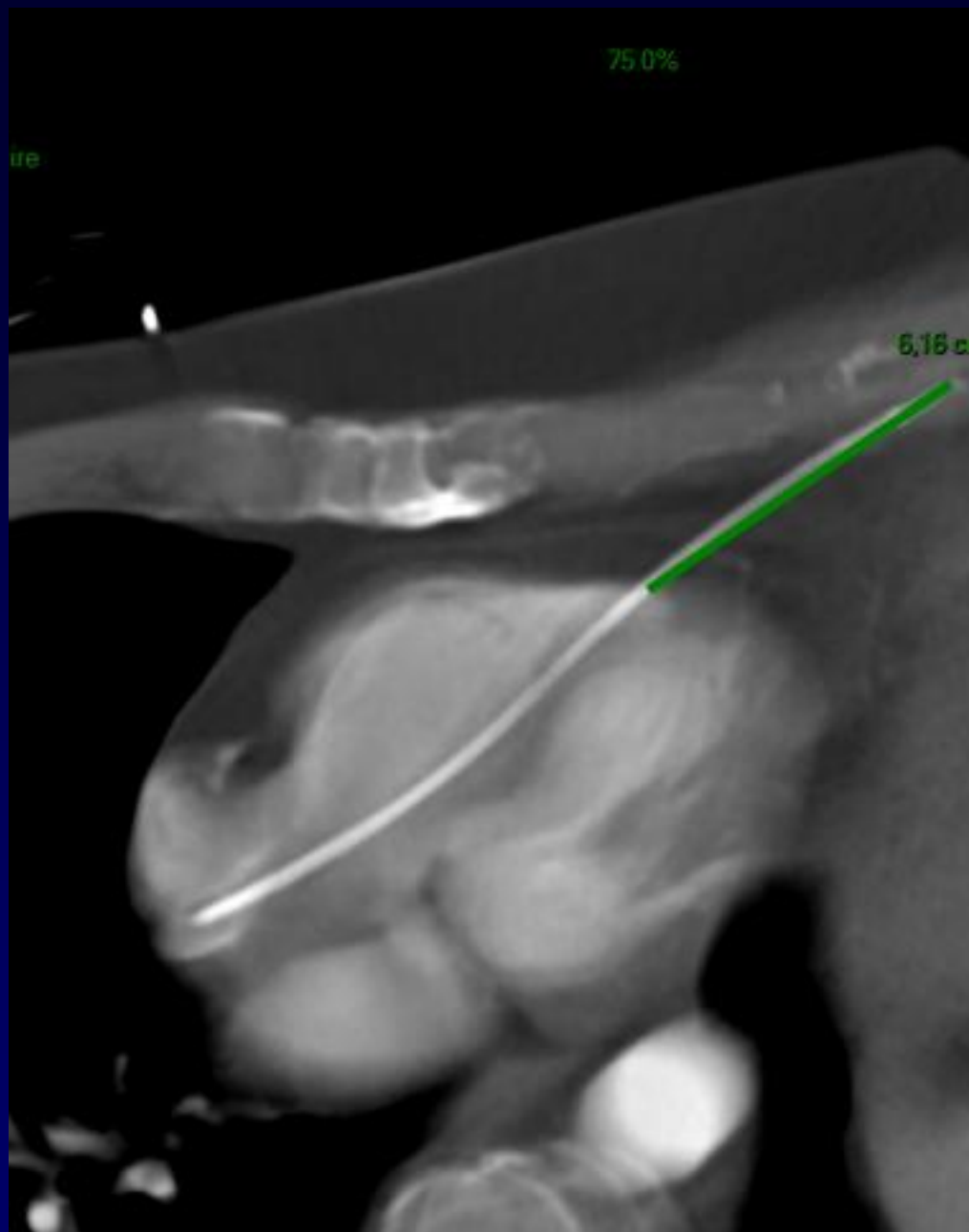

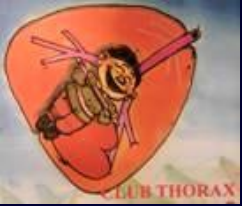

Evolution-Discussion-Point fort

Perforation cardiaque et péricardique par sonde de pacemaker
6 cm au-delà de la paroi du VD

Pas de symptômes

Retrait simple de la sonde sous monitoring aux soins intensifs
Minime hémopéricarde asymptomatique par la suite